Sujet du CAP esthétique-cosmétique parfumerie 2017

Biologie /20 pts

Lors de sa beauté des pieds, Madame D. vous pose des questions sur l'anatomie du pied.

1. Légender le schéma ci-dessous relatif à l'ostéologie du pied.



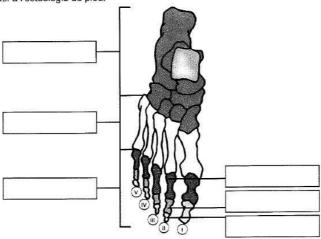

Source : Précis de l'esthétique - édition 10 aux Éditions Maloine

Citer trois affections des ongles de pied les plus souve	vent rencontrées.	
--	-------------------	--

•	

- 3. L'épiderme est constitué de couches successives.
 - 3.1 Préciser l'ordre des couches de la plus profonde (n°1) à la plus superficielle (n°4).
 - 3.2 Relier la cellule de l'épiderme à sa couche épidermique correspondante.

Les couches épidermiques	Les cellules de l'épiderme
Couche filamenteuse	
N°	• 0
Couche basale •	
N°	•
Couche cornée •	. 6
N°	
Couche granuleuse •	• **
N°	

Le psoriasis est une maladie cutanée qui se traduit par un trouble de la kératinisation.

Decrire le psoriasis :

.2	Préciser les éventuelles localisations de cette dermatose.		
ŝ			
3			
9			***************************************
	cliente ressent des tiraillements après le nettoyage de sa	neau	
		poud.	
(Citer deux constituants du film hydro-lipidique de surface.		
=			
7			
-	-		
-			
. 1	Lister quatre signes visuels et deux signes tactiles caractéristi		
. 1	Lister quatre signes visuels et deux signes tactiles caractéristi	ques d'une peau alipidique.	
. 1			
- 1 - [Lister quatre signes visuels et deux signes tactiles caractéristi	ques d'une peau alipidique.	
. I	Lister quatre signes visuels et deux signes tactiles caractéristi	ques d'une peau alipidique.	
	Lister quatre signes visuels et deux signes tactiles caractéristi Signes visuels	ques d'une peau alipidique. Signes tactiles	
. L	Lister quatre signes visuels et deux signes tactiles caractéristi	ques d'une peau alipidique.	
	Lister quatre signes visuels et deux signes tactiles caractéristi Signes visuels	ques d'une peau alipidique. Signes tactiles	
. L	Lister quatre signes visuels et deux signes tactiles caractéristi Signes visuels	ques d'une peau alipidique. Signes tactiles	
- L	Lister quatre signes visuels et deux signes tactiles caractéristi Signes visuels	ques d'une peau alipidique. Signes tactiles	
- L	Lister quatre signes visuels et deux signes tactiles caractéristi Signes visuels	ques d'une peau alipidique. Signes tactiles	
	Lister quatre signes visuels et deux signes tactiles caractéristi Signes visuels	ques d'une peau alipidique. Signes tactiles	
- L	Lister quatre signes visuels et deux signes tactiles caractéristi Signes visuels	ques d'une peau alipidique. Signes tactiles	
- L	Lister quatre signes visuels et deux signes tactiles caractéristi Signes visuels	ques d'une peau alipidique. Signes tactiles	
- L	Lister quatre signes visuels et deux signes tactiles caractéristi	ques d'une peau alipidique. Signes tactiles	
	Lister quatre signes visuels et deux signes tactiles caractéristi Signes visuels	ques d'une peau alipidique. Signes tactiles	